

Điều trị ung thư gan bằng phương pháp cắt gan kiểm soát cuống Takasaki tại Bệnh viện Đa khoa tỉnh Thanh Hóa

17:01 02/11/2023

Bệnh viện Đa khoa tỉnh Thanh Hóa đã làm chủ kỹ thuật cắt gan kiểm soát cuống Glisson theo Takasaki.



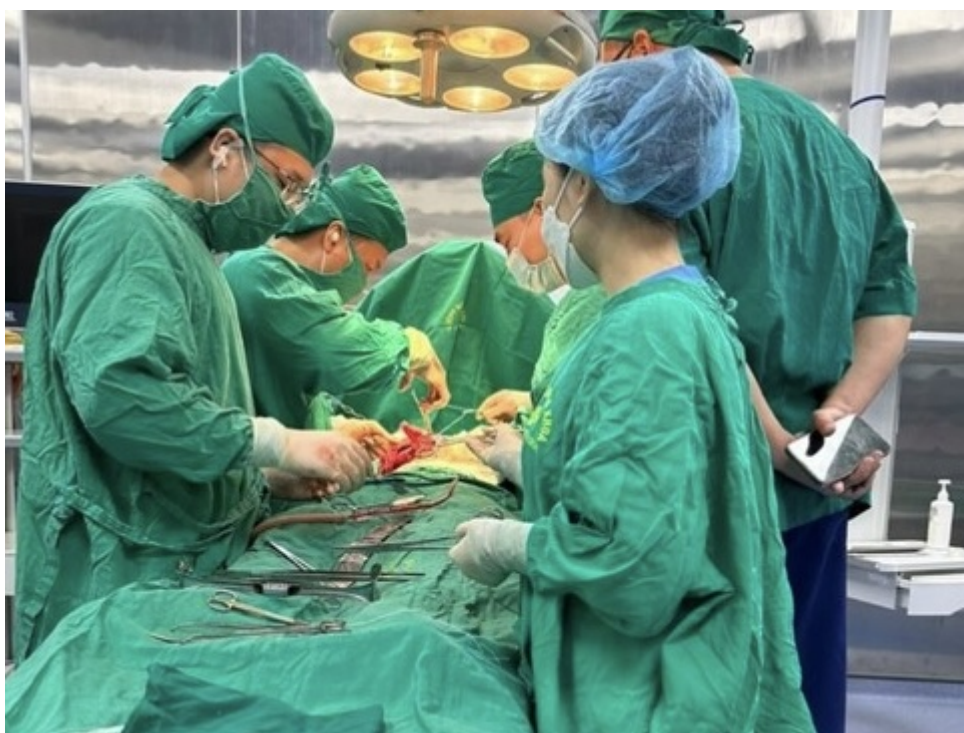

Các bác sĩ của Bệnh viện Đa khoa tỉnh Thanh Hóa làm chủ kỹ thuật cắt u gan ngay tại tuyến tỉnh. Ảnh internet.

Hai trng hp bnh nhân c phu thut gn ây nht là bnh nhân Ng.V.N., 53 tui, th xã Nghi Sn, có ti n s hút thuc lá, thuc ào khá nriu kèm theo viêm gan B. Gn ây, bnh nhân xut hin mt mi, n u ng kém, au tc h sn phi nên ã n khám, làm xét nghiệm cn lâm sàng và chp ct lp vi tính bng cho thy bnh nhân có khi u h phân thùì VI, kích thc 43 x 68 mm.

Trng hp th hai là bnh nhân L.Ng.T., 63 tui, TP. Thanh Hóa, có tin s viêm gan B. Thi gian gn ây, bnh nhân có biu hin mt mi, chán n, khó tiêu. Qua thm khám, làm xét nghiệm và chp ct lp vi tính bng, các bác s kt lun bnh nhân có khi v trí h phân thu V,VI và mt phn phân thu VII, khi u sát tnh mch ch di, kích thc 50 x 45 mm.

Theo các bác sĩ, có 02 trường hợp trên có khi u khá lớn, cần có phụ thuật sớm ngăn ngừa nguy cơ biến chứng tiến triển. Trên cơ sở các kết quả thăm khám lâm sàng và cận lâm sàng, bệnh nhân có chỉ định đánh giá toàn diện tình trạng bệnh, mức độ, giai đoạn tiến triển của bệnh, phối hợp ý kiến các chuyên gia trong ngành, các bác sĩ quyết định lựa chọn cắt gan bằng phương pháp kim soát cứng Takasaki để điều trị cho 2 bệnh nhân này.

Cả hai ca phụ thuật kéo dài trong hơn 3 giờ đồng hồ và thành công ngoài mong đợi. Bệnh nhân có kim soát cứng gan trong mổ, diễn biến an toàn không còn khối u, phần gan còn lại ổn định chức năng bình thường.

Theo các bác sĩ, kỹ thuật cắt gan theo phương pháp kim soát cứng Takasaki vì ưu điểm giúp loại bỏ hoàn toàn các di căn nhỏ trong phần thùy và hạ phần thu gan, giảm thiểu tái phát, đồng thời hạn chế việc thiếu máu phần gan còn lại, giảm mất máu trong quá trình cắt gan, không gây mất máu, rút ngắn thời gian phụ thuật và giảm thiểu biến chứng... đây là một trong những biện pháp điều trị hiệu quả vì một số bệnh lý gan, đặc biệt là u gan, ung thư gan.

Việc triển khai thành công kỹ thuật cắt u gan theo phương pháp kim soát cứng Takasaki tại Bệnh viện Đa khoa tỉnh Thanh Hóa đánh dấu bước ngoặt lớn trong điều trị ung thư gan, mở ra cơ hội lớn cho người bệnh có điều trị ngay tại tỉnh nhà. Đồng thời, cũng là dấu mốc quan trọng khẳng định trình độ chuyên môn, tay nghề của đội ngũ bác sĩ Bệnh viện Đa khoa tỉnh Thanh Hóa.

Lê Nam (t/h)