

Phú Thọ: Cấp cứu bé trai 8 tuổi bị xe chở tôn cửa vào cổ

12:30 13/05/2020

Sau phẫu thuật, tình trạng sức khỏe bệnh nhi đã ổn định, đang được theo dõi và phục hồi tại khoa Ngoại chấn thương chỉnh hình của bệnh viện Đa khoa Hùng Vương.

Thông tin từ Bệnh viện đa khoa Hùng Vương: Ngày 12/5, Bệnh viện tiếp nhận trường hợp bé trai 8 tuổi, nhập viện với vết thương ở cổ gần góc hàm phải rộng



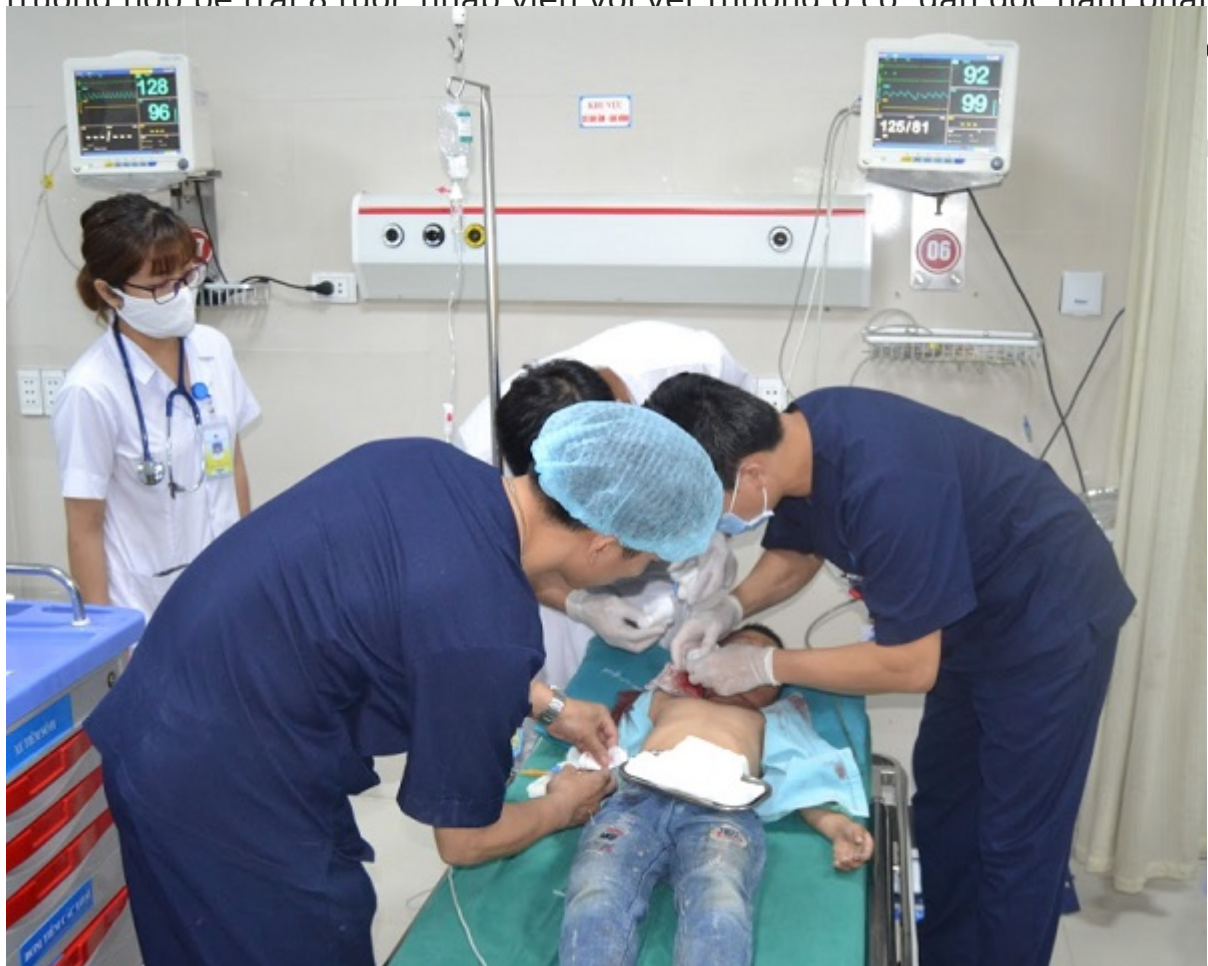

Bệnh

viện đa khoa Hùng Vương đã cấp cứu thành công cho bé trai 8 tuổi bị tôn cắt

vào cổ vô cùng nguy hiểm

Tại Bệnh viện đa khoa Hùng Vương, các bác sĩ đã tiến hành phẫu thuật kịp thời vết thương phức tạp vùng cổ, kiểm soát tổn thương, phục hồi cơ ức đòn chũm, cầm máu. Sau phẫu thuật tình trạng sức khỏe bệnh nhi đã ổn định, đang được theo dõi và phục hồi tại khoa Ngoại chấn thương chỉnh hình của bệnh viện.

Thực tế, nhiều trường hợp trẻ em gặp tai nạn sinh hoạt gây nên những vết thương nặng. Các bác sĩ khuyến cáo phụ huynh nên để ý con em mình, tránh cho trẻ chơi ở những khu vực nguy hiểm dẫn đến những tai nạn đáng tiếc.

Bên cạnh đó, mỗi người dân cần trang bị cho mình những kiến thức cơ bản nhất về sơ cấp cứu để bảo vệ chính mình và sẵn sàng giúp đỡ người khác khi chẳng may gặp tai nạn: Trước tiên, người sơ cứu cần nhanh chóng dùng những vật dụng hiện có như gạc, khăn tay hay miếng vải rồi cuộn lại đặt lên vết thương, băng ép lại với lực vừa đủ giúp hạn chế được tình trạng chảy máu nhưng không khiến nạn nhân khó thở. Dùng dây băng ép choàng qua vùng nách đối diện của nạn nhân rồi buộc lại để cố định vị trí băng ép.

Khi tham gia ứng cứu tuyệt đối không được sử dụng thuốc lào, thuốc lá các loại bột hoặc nhai lá cây... đắp lên vết thương. Cách sơ cứu trên không mang lại hiệu quả cầm máu mà còn khiến nạn nhân đối mặt với nguy cơ nhiễm trùng, hoại tử gây khó khăn cho việc cứu chữa.

Hoan Nguyễn